

Клинический случай метакронной презентации В-клеточной неклассифицируемой лимфомы, занимающей промежуточное положение между лимфомой Ходжкина и диффузной В-крупноклеточной лимфомой (лимфома «серой зоны»)

Д.С.Абрамов, И.И.Шафоростова, М.А.Дигоева, Д.М.Коновалов, В.В.Птушкин, Н.В.Мякова

Федеральный научно-клинический центр детской гематологии, онкологии и иммунологии им. Дмитрия Рогачева Минздрава России, Москва, Российская Федерация

A clinical case of metachronous presentation of B-cell unclassified lymphoma, intermediate between Hodgkin's lymphoma and diffuse B-large cell lymphoma (“gray zone” lymphoma)

D.S.Abramov, I.I.Shaforostova, M.A.Digoeva, D.M.Konovalov, V.V.Ptushkin, N.V.Myakova

Federal Research Center of Pediatric Hematology, Oncology, and Immunology named after Dmitry Rogachev, Moscow, Russian Federation

Девочка, 15 лет, поступила в Федеральный научно-клинический центр детской гематологии, онкологии и иммунологии им. Дмитрия Рогачева Минздрава России (Москва) с жалобами на лихорадку, потливость, кашель. При проведении позитронно-эмиссионной томографии (ПЭТ) органов грудной клетки выявлено объемное образование переднего средостения.

На основании данных морфологического и иммуногистохимического исследований материала, полученного во время биопсии средостения, был поставлен диагноз: первичная медиастинальная В-крупноклеточная лимфома, III стадия (рис. 1, а). Ребенку проведена терапия по протоколу В-NHLM-2004 (химиотерапия блоками с включением высоких доз метотрексата, цитозара, антрациклинов) с облуче-

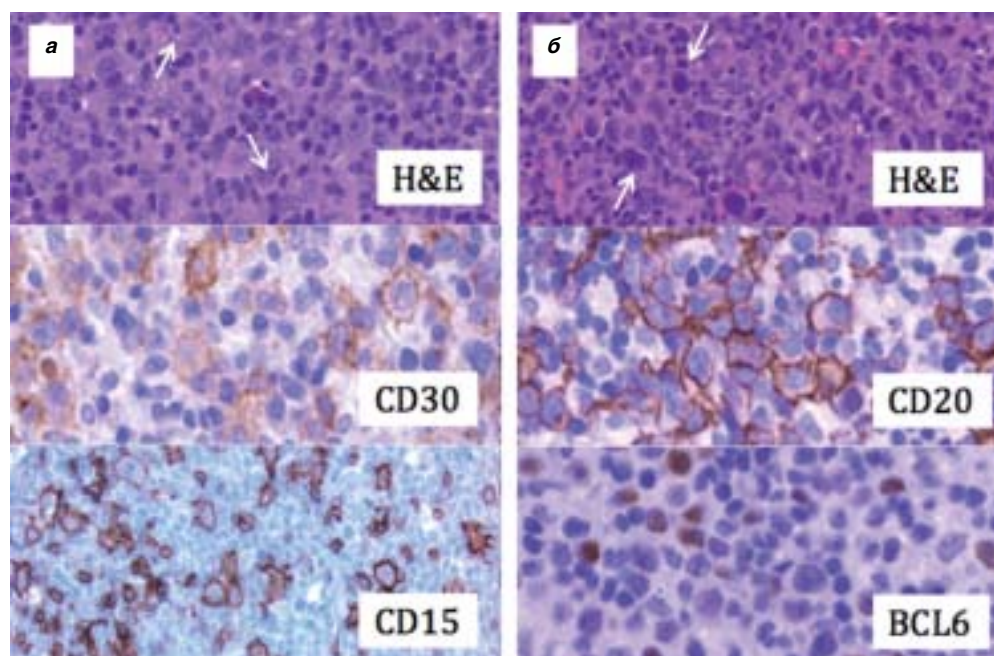

Рис. 1. Морфологические и иммуногистохимические характеристики лимфомы у одной и той же пациентки в разное время: а – клетки Штернберга–Рида (показаны стрелкой), экспрессирующие CD30 и CD15 (окраска гематоксилином и эозином, ув. 40); б – клетки диффузной В-крупноклеточной лимфомы (показаны стрелкой), экспрессирующие CD20 и BCL6 (окраска гематоксилином и эозином, ув. 40).

нием средостения в дозе 30 Гр и получен метаболический ответ.

Через 1 год после окончания терапии при проведении контрольного обследования (ПЭТ) у девочки выявлены очаги в переднем средостении (рис. 2), а также в яремных, надключичных и медиастинальных лимфатических узлах. В результате морфологического и иммуногистохимического исследований биоптата образования верифицирована классическая лимфома Ходжкина (ЛХ), нодулярный склероз (рис. 1, б). Проведена терапия по противорецидивному протоколу ЛХ (IGEV №2, CEAM, аутологичная трансплантация гемопоэтических стволовых клеток), полный метаболический ответ получен после двух блоков химиотерапии.

Таким образом, с учетом сроков развития второго заболевания у пациентки была диагностирована метакронная презентация лимфомы «серой зоны» – сначала первичной медиастинальной В-крупноклеточной лимфомы, потом классической ЛХ.

Лимфомы «серой зоны» определяют в классификации ВОЗ 2008 г. как неклассифицируемые В-клеточные лимфомы с промежуточными чертами между диффузной В-крупноклеточной лимфомой и ЛХ. Данная патология является чрезвычайно редкой, в связи с этим стандартных протоколов лечения данной категории лимфом не разработано. И хотя наи-



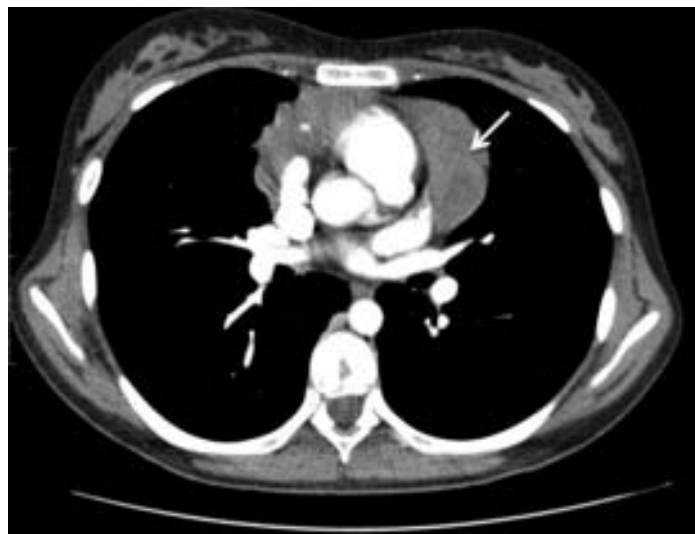

Рис. 2. ПЭТ. Опухоль переднего средостения (показана стрелкой) у пациентки с В-клеточной неклассифицируемой лимфомой, занимающей промежуточное положение между диффузной В-крупноклеточной лимфомой и ЛХ.

более частой презентацией заболевания является поражение средостения, в случае рецидива любой лимфомы всегда необходима повторная биопсия с проведением морфологического и иммуногистохимического исследований.



IX НАУЧНО-ПРАКТИЧЕСКАЯ КОНФЕРЕНЦИЯ СОВРЕМЕННАЯ ГЕМАТОЛОГИЯ. ПРОБЛЕМЫ И РЕШЕНИЯ

ТЕМАТИЧЕСКАЯ ВЫСТАВОЧНАЯ ЭКСПОЗИЦИЯ

6 НОЯБРЯ 2015 ГОДА

Уважаемые коллеги!

Приглашаем Вас принять участие в работе IX научно-практической конференции «Современная гематология. Проблемы и решения», которая состоится 6 ноября 2015 года, в здании Правительства Москвы (ул. Новый Арбат, д. 36).
Данная конференция организуется в рамках направления «Внедрение новых медицинских технологий, методик лечения и профилактики заболеваний в практическое здравоохранение г. Москвы и Московского региона».

Конференция проводится под патронатом:

- Правительства Москвы
- Департамента здравоохранения города Москвы

Организатор:

- Информационно-выставочное агентство «ИнфоМедФарм Диалог»

Цель конференции:

Информирование специалистов отрасли о состоянии проблемы, актуальных направлениях её решения, новых и эффективных методах комплексного использования достижений гематологии в клинической практике, диагностике и лечении различных заболеваний.

Основные тематические направления конференции:

1. Острые лейкозы
2. Хронические миелопролиферативные заболевания.
3. Хронический лимфолейкоз
4. Анемия
5. Сопроводительная терапия
6. Нарушения свертывания крови
7. Орфанные заболевания в гематологии

Докладчики и аудитория:

В работе конференции примут участие руководители и врачи-специалисты больниц, клиник Москвы и Московской области. С докладами по тематике конференции выступят главные специалисты Департамента здравоохранения города Москвы, Министерства здравоохранения Российской Федерации, ведущие ученые и практики.

Выставочная экспозиция:

В рамках конференции организуется тематическая выставочная экспозиция производителей и дистрибьюторов лекарственных средств, средств диагностики, препаратов крови и кровозаменителей, диагностического и лабораторного оборудования, изделий медицинского назначения и медицинской техники.

Приглашаем Вас принять участие в работе конференции и выставки.

Информационно-выставочное агентство «ИнфоМедФарм Диалог»

127055, Москва, ул. Сущевская, д. 25, к. 1
Тел./факс: 8 (495) 797-62-92, 8 (499) 750-07-27, 8 (499) 750-07-47
E-mail: kes@imfd.ru; Сайт: www.imfd.ru

